

Cardiología:

ERGO (-) pim con dolor



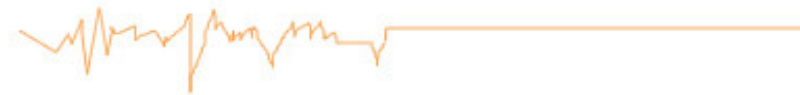

Dr. Alberto Estévez

Tiras ECG

80 lpm
180/90 mmHg

PRE-TEST
SUPINO
0:06

BRUCE
0.0 km/h
0.0 %



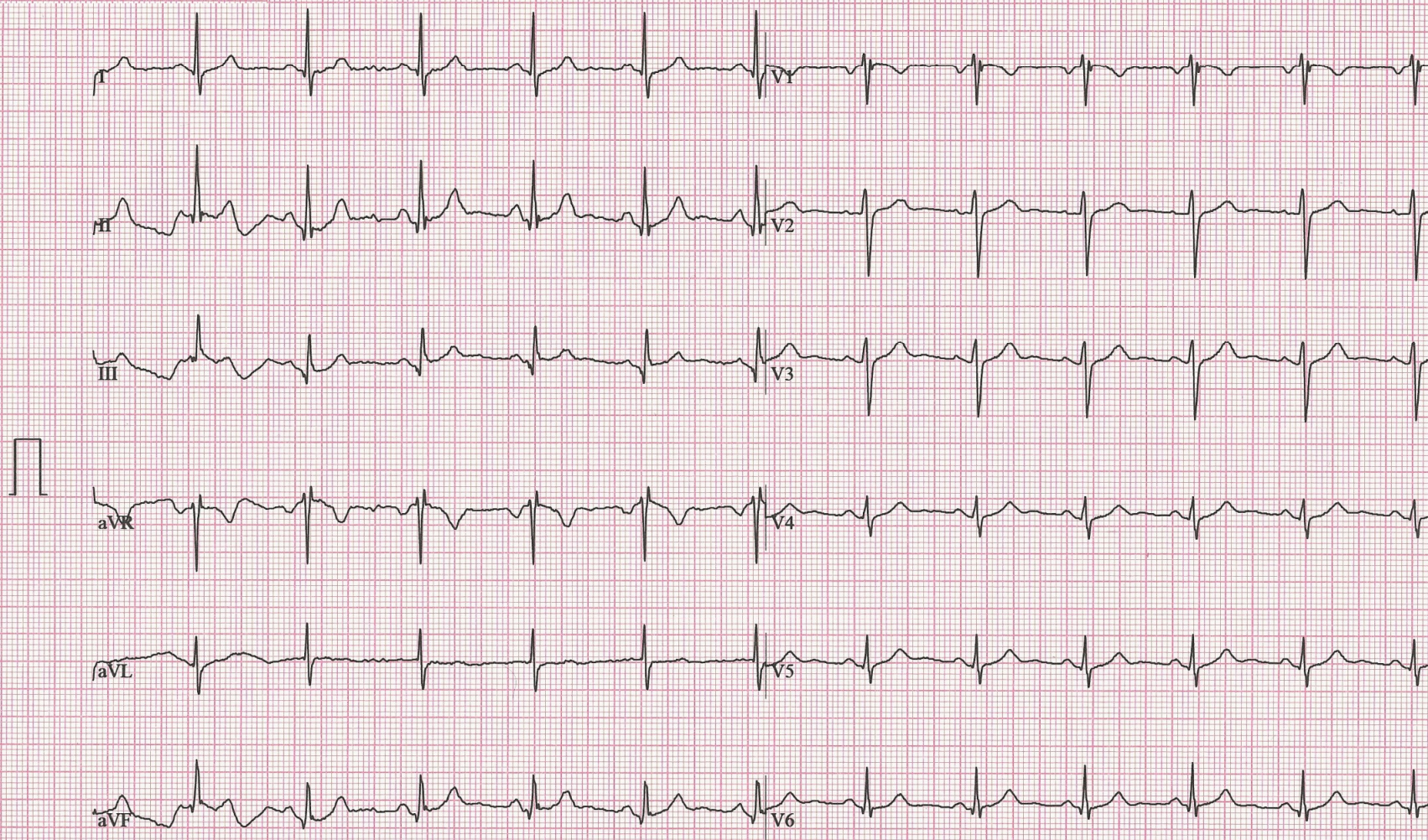

1 tiras ECG

109 lpm
190/100 mmHg

ESFUERZO
ETAPA 1
2:50

BRUCE
2.7 km/h
10.0 %

2:49: SE SIENTE BIEN



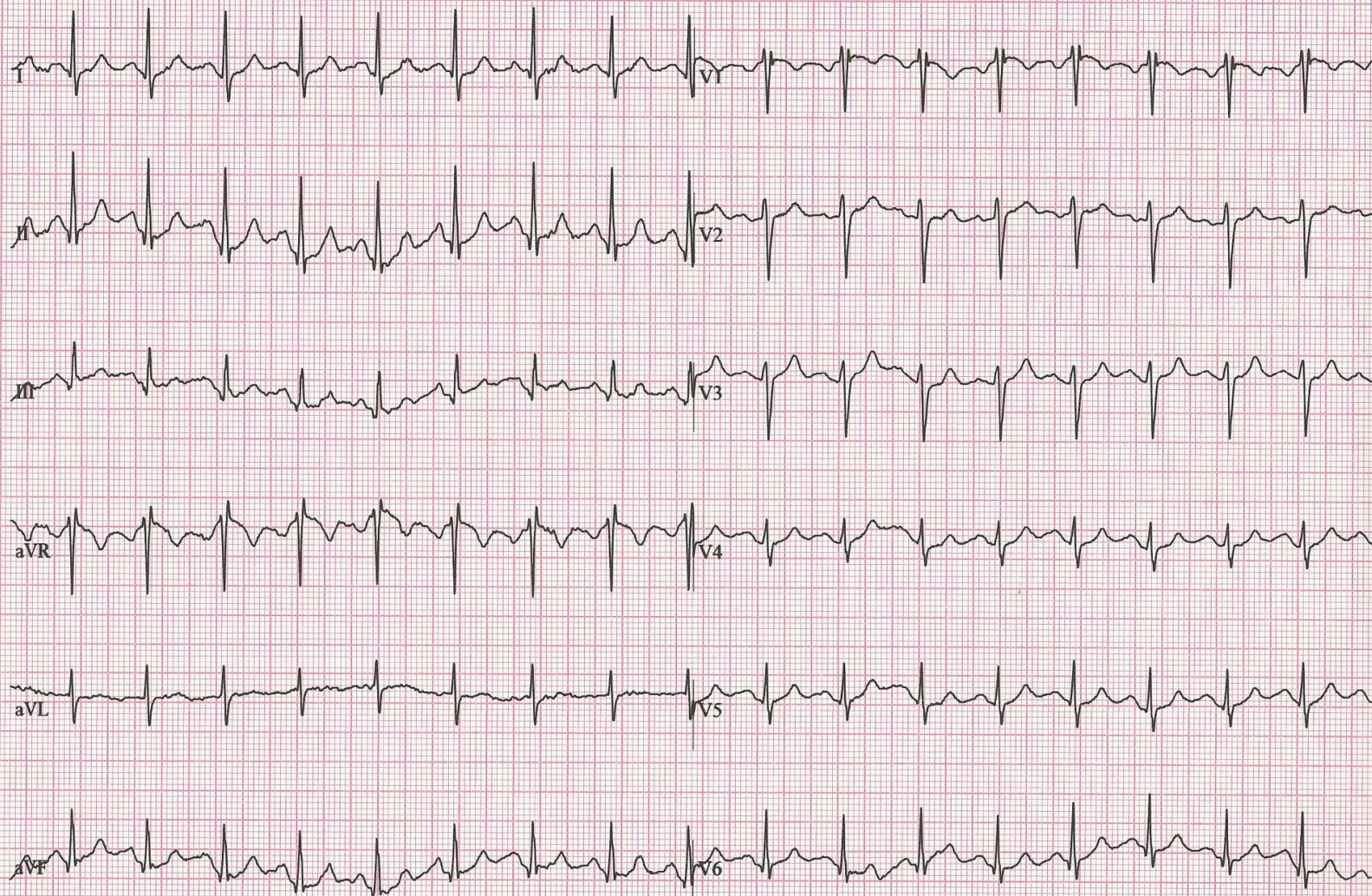

114 lpm

ESFUERZO
ETAPA 2
3:43

BRUCE
4.0 km/h
12.0 %

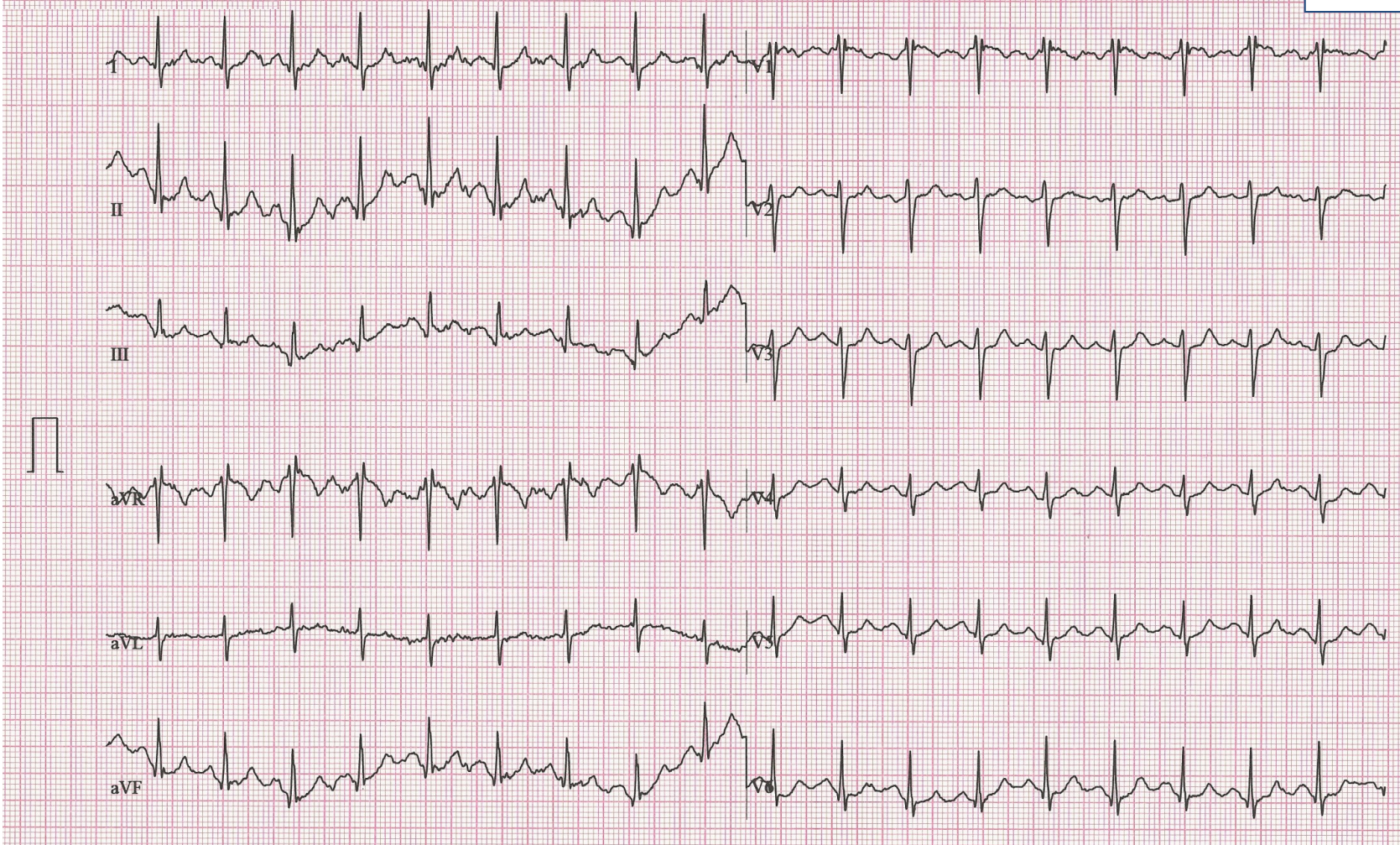

94 lpm
200/90 mmHg

RECUPER.
0:50

BRUCE
0.0 km/h
0.0 %

0:13: PIDIO TERMINAR POR DOLOR TORACICO



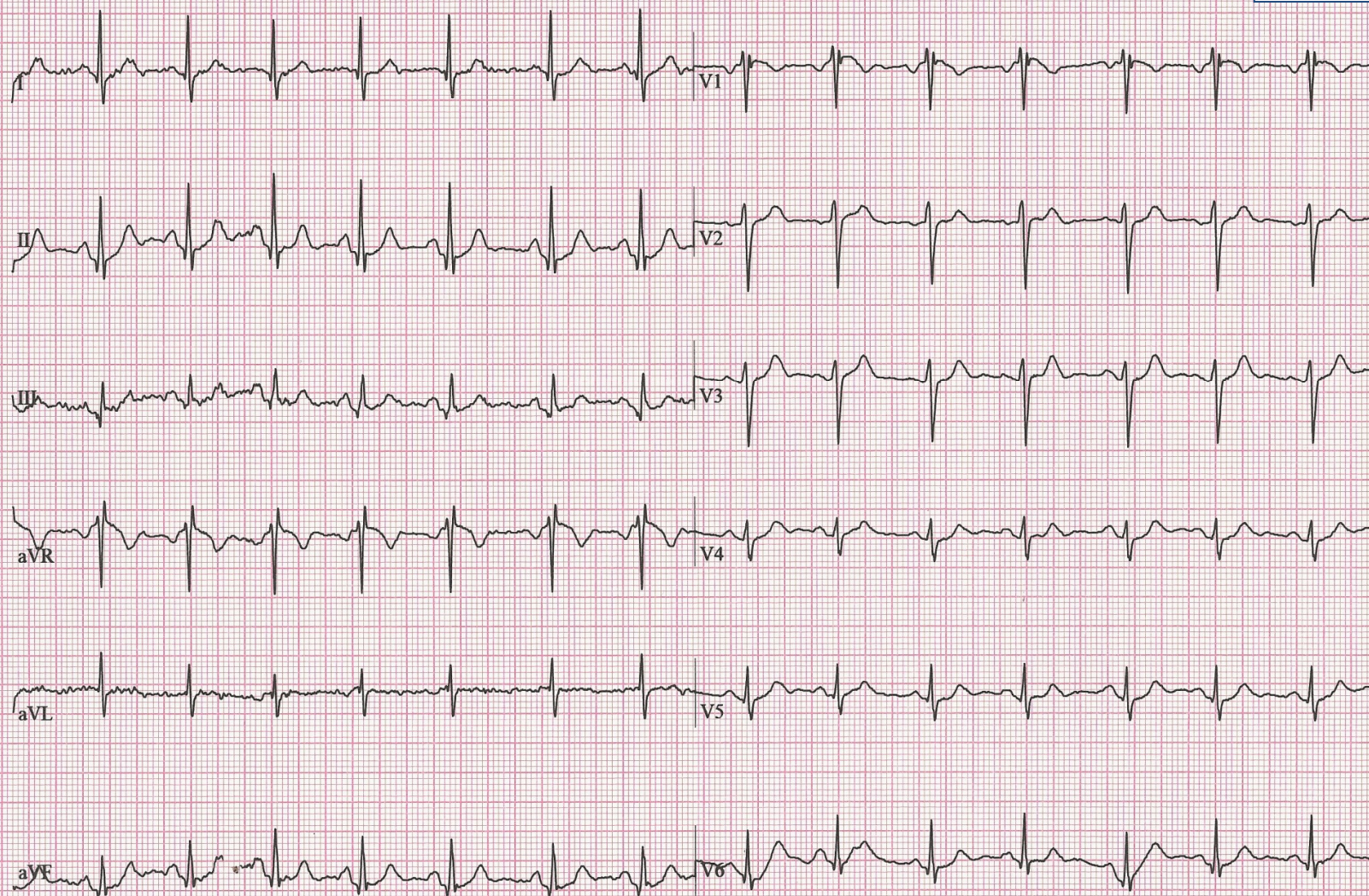

78 lpm
160/80 mmHg

RECUPER.

2:50

BRUCE

0.0 km/h

0.0 %

0:50: SIN DOLOR



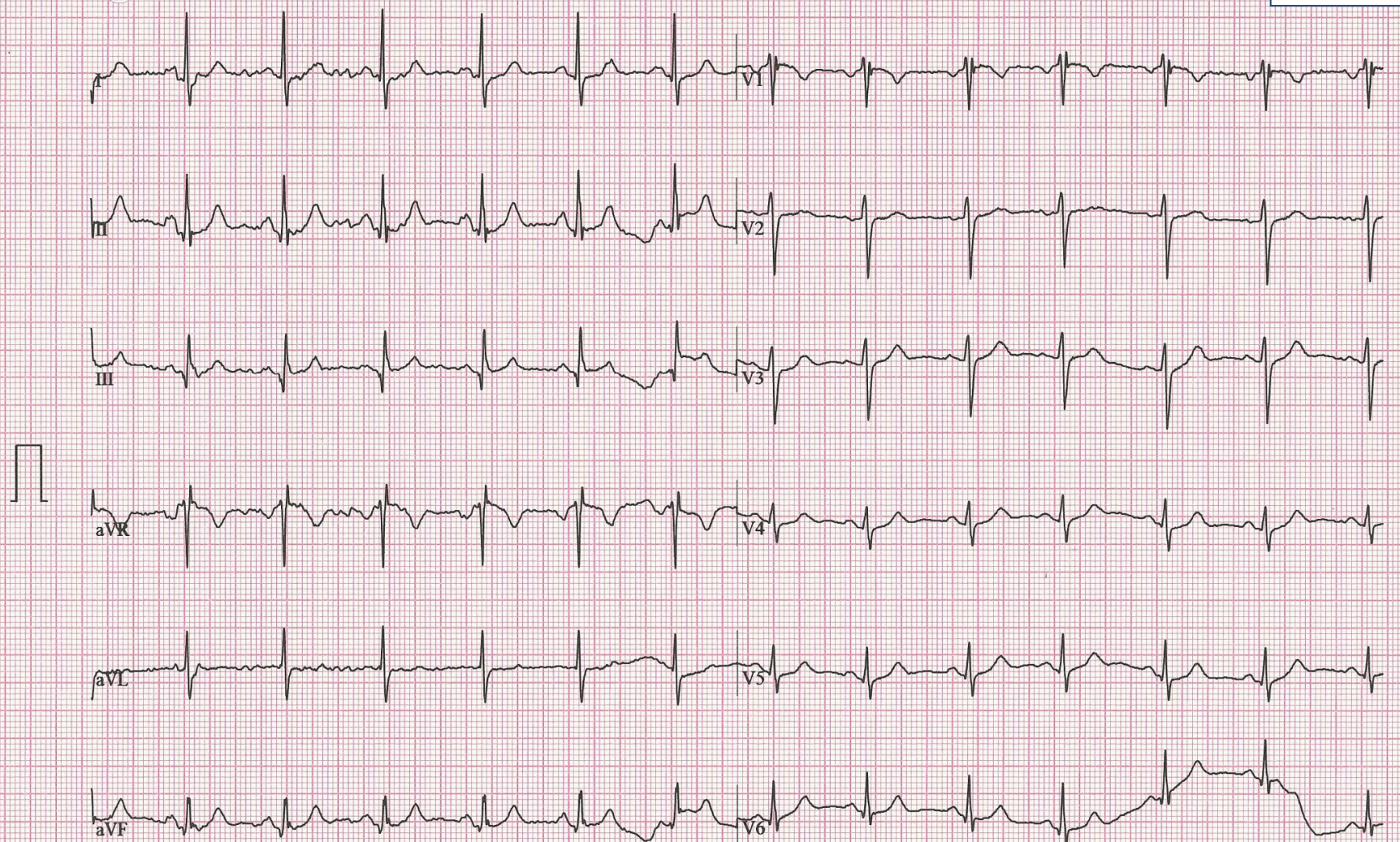

Meds: ENALAPRIL , AAS , HIDROCLOROTIAZIDA , ATENOLOL , METFORMINA , GLIBENCLAMIDA

Razón Test: Sospecha de angina

Historia Médica : ver mediciones

Enviado por: Solicitante: O. ROMAN

Operador: PB Tipo-Prueba: Test con cinta sin fin

Comentarios:

BRUCE Total Tiempo de esfuerzo 03:43

FC máxima: 114 lpm 72% de máx. prevista 157 lpm

TA máxima: 200/90 Máxima carga: 5.40 METS

Historia Médica : DM

HTA

¿ANGINA DE PECHO?

Criterio interrup.: SOLICITUD DE LA APCIENTE POR DOLOR TORACICO ANTERIOR

Sumario: ECG en reposo: RSR BIRD. Capacidad funcional: DISMINUIDA POR DOLOR TORACICO. Respuesta de FC al esfuerzo: DL NORMALES. Respuesta de TA al esfuerzo: MAXIMO NORMAL. Dolor precordial: SI. Arritmias: LA ESV DE BASE NO SE MODIFICA. Cambios del ST: NO.

Conclusiones: AL COMPLETAR TRES MINUTOS 43 SEGUNDOS EN EL PROTOCOLO DE BRUCE SOLICITO TERMINAR POR DOLOR TORACICO ANTERIOR, QUE CEDIO APENAS TERMINADO EL EJERCICIO. NO ALCANZO FC OBJETIVO Y EL DOLOR NO SE ASOCIO A CAMBIOS ECG.

DR. ALBERTO ESTEVEZ

N° Localización: * 0 *

Fase	Etapas	Dur. etapas	Veloc. (km/h)	Pend. (%)	Trabajo (METS)	FC (lpm)	TA (mmHg)	FCxTA (*100)	EV (LPM)	Comentarios
PRE-TEST	SUPINO	01:20	0.00	0.00	1.0	80	180/90	144	0	
ESFUERZO	ETAPA 1	03:00	2.70	10.00	4.6	107	190/100	203	0	2:49 SE SIENTE BIEN
	ETAPA 2	00:43	4.00	12.00	5.4	114			0	
RECUPER.		03:09	0.00	0.00	1.0	75	160/80	120	0	0:13 PIDIO TERMINAR POR DOLOR TORACICO 0:50 SIN DOLOR