

Trazados ECG



Dr. Alberto Estévez

Un trazado ECG es muy interesante



En la siguiente lámina veremos un trazado ECG muy interesante. Es de un paciente con una HT Pulmonar Primaria en muy avanzado estado de la historia natural. Su ECODC muestra que tiene una PAP en niveles sistémicos y que sus cavidades derechas están con una dilatación muy grande, las paredes del VD tienen un grosor muy aumentado (cerca de 10 mm). Las cavidades y paredes izquierdas son de tamaño y grosor normal. Su CF es III-IV y tiene cianosis periférica de esfuerzo.

- Este trazado ECG es muy interesante. Es de un paciente con una HT Pulmonar Primaria en muy avanzado estado de la historia natural. Su ECODC muestra que tiene una PAP en niveles sistémicos y que sus cavidades derechas están con una dilatación muy grande, las paredes del VD tienen un grosor muy aumentado (cerca de 10 mm). Las cavidades y paredes izquierdas son de tamaño y grosor normal. Su CF es III-IV y tiene cianosis periférica de esfuerzo.



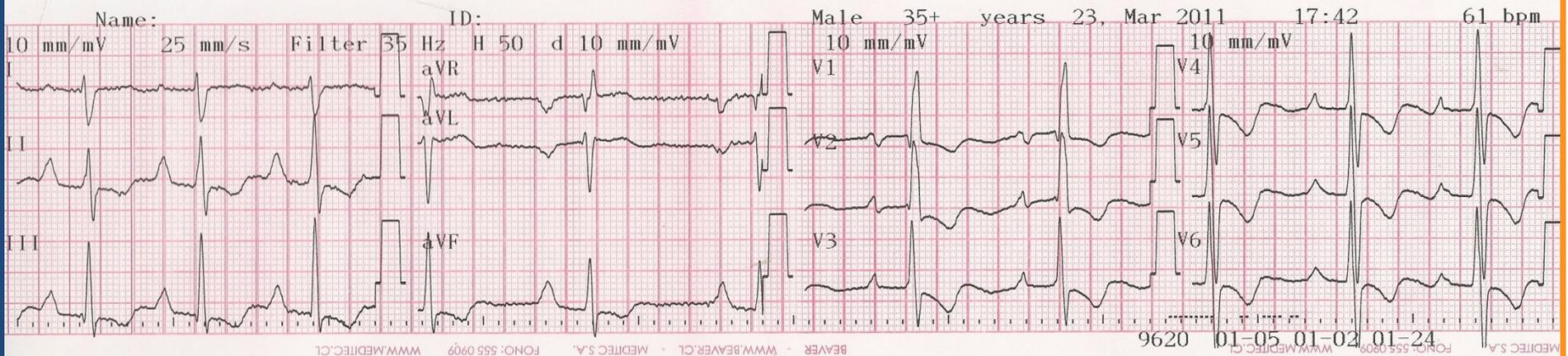

Name:	23, Mar 2011	17:42	1100	Sinus rhythm
ID:	Male	35+ years	15708	with occasional ventricular premature complexes (Unreliable analysis due to noise)
Vent. rate	66 bpm		2231	First degree AV block
PR int.	256 ms		2440	Incomplete right bundle branch block
QRS dur.	108 ms		5134	Right ventricular hypertrophy probably repolarization abnormality
QT/QTc int.	374/ 388 ms		6130	Right atrial enlargement
P/QRS/T axis	77/ 129/ 270 °		6220	Possible left atrial enlargement
RV5/SV1 amp.	1.575/ 0.205 mV		0102	ARTIFACT PRESENT
RV5+SV1 amp.	1.780 mV		9150	** abnormal ECG **